

N. IX

- BM, VM, VS, SS, S₁, S₂
- NUCLEUS AMBIGUS - BM - melanurony pre svaly r 3-5 řebreného oblouku
- NUCLEUS SALIVATORIVUS INFERIOR - VM
- NUCLEUS SOLITARIUS - VS
- NUCLEUS GUSTATORIVUS - horní část NCL. SOLITARIUS - S₁, S₂
- NUCLEUS SPINALIS NERVI TRIGEMINI - SS
- GANGLION OTICUM - VM (metastomatoblasty) - FOSSA INFRATEMPORALIS ^{pod foramen ovale}
- GANGLION SUPERIVS a INFERIVS N. IX - SENZITIVNE aj SENZORICKÉ - PSEUDOUNIMOLÁRNI BUNKY
- NAD a POD FORAMEN JUGULARE

- JACOBSONOVA ANASTOMOZA = N. TYMPANICUS → N. PETROSUS MINOR → GANGLION OTICUM

- ide o RETROSTYLOIDNOM PROSTORE

- VÝSTUP ~ SULCUS RETROOLIVARIUS a plexus M. STYLOPHARYNGEUS



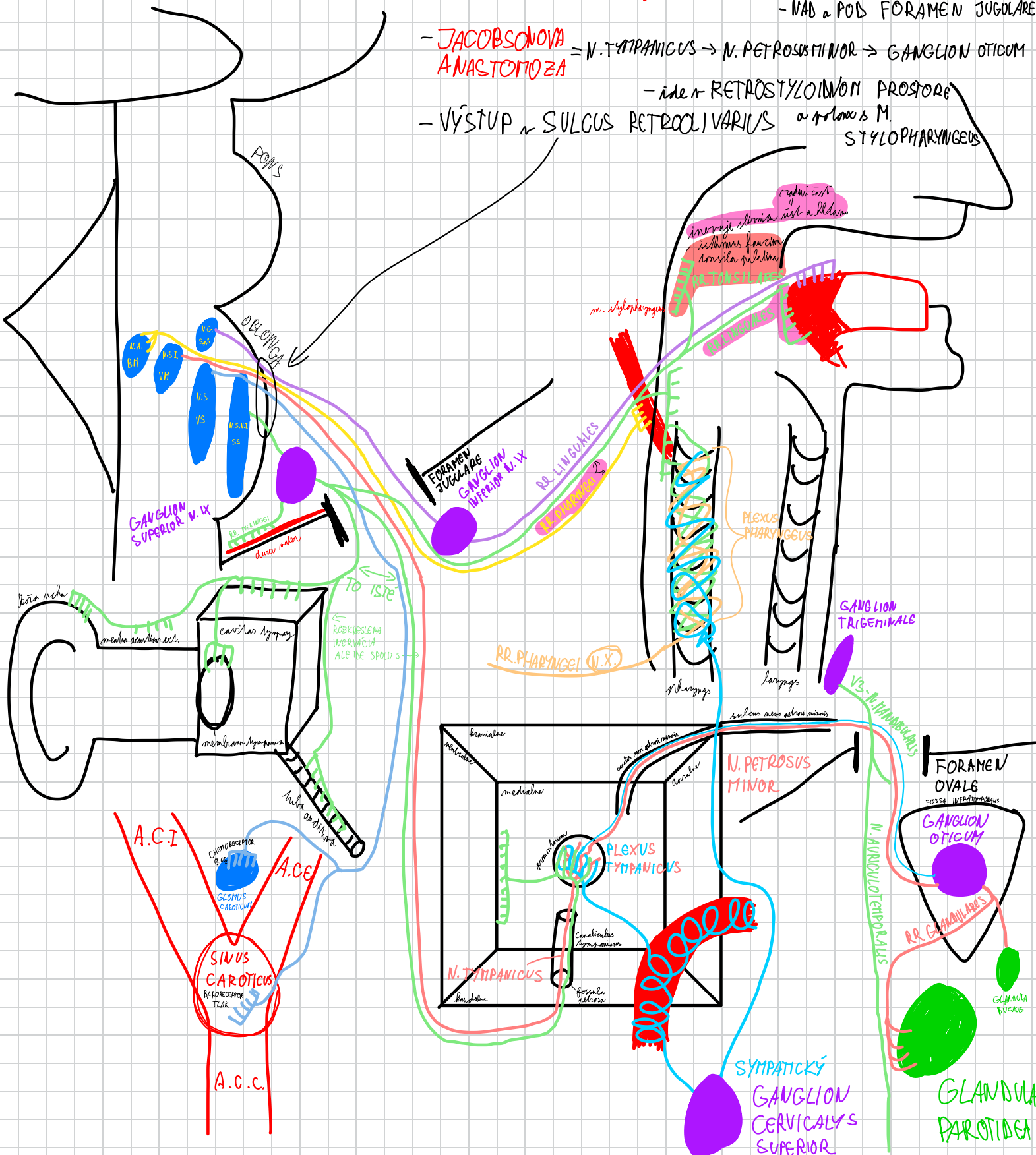

Nervus glossopharyngeus

